

Artigo de Relato de Caso
Case Report Article

Tratamento endodôntico de incisivo superior geminado

Endodontic treatment of a geminated maxillary incisor

Carlos Eduardo da Silveira Bueno¹
Carlos Eduardo Fontana¹
Kenner Bruno Miguita¹
Felipe Davini¹
Roberta Aranha Araújo¹
Rodrigo Sanches Cunha¹

Endereço para correspondência:

Corresponding author:

Carlos Eduardo Fontana
Avenida Dois, n.º 1.220, apto. 134 – Vila do Rádio
CEP 13500-411 – Rio Claro – SP
E-mails: ceffontana@hotmail.com / fontana@lexxa.com.br

¹ Centro de Pós-Graduação São Leopoldo Mandic – Campinas – SP – Brasil.

Recebido em 30/8/2010. Aceito em 28/9/2010.

Received for publication: August 30, 2010. Accepted for publication: September 28, 2010.

Palavras-chave:

anatomia; geminação;
Endodontia.

Resumo

Introdução: A geminação é uma anomalia que ocorre por conta da tentativa de dois dentes se desenvolverem a partir de um único germe, resultando em um elemento com tamanho maior que o normal, porém com apenas um canal radicular, e que, em decorrência de suas características e peculiaridades, exige atenção quando da realização do tratamento endodôntico. **Objetivo e relato de caso:** Este estudo tem como objetivo apresentar o tratamento endodôntico de um incisivo central superior portador de geminação. **Conclusão:** O planejamento das etapas do tratamento baseado num atento exame clínico e radiográfico faz-se indispensável para a obtenção do sucesso no tratamento endodôntico de dentes geminados.

Keywords: dental anatomy; gemination; Endodontics.

Abstract

Introduction: Gemination is a tooth anomaly caused when a single tooth bud attempts to divide. This results in a tooth with a size greater than normal, but with only one root canal. Therefore, due to its features and singularities, this geminated tooth demands careful attention for endodontic treatment. **Objective and case report:** The purpose of this case report is to describe the endodontic treatment of a geminated maxillary central incisor. **Conclusion:** A good planning of all treatment stages, based on a careful clinical and radiographic examination, it is essential to reach the success in the endodontic treatment of geminated teeth.

Introdução

O tratamento endodôntico de dentes portadores de alterações morfológicas representa para o clínico um desafio desde o momento do diagnóstico ao tratamento, e em várias situações a dificuldade técnica para a realização dos procedimentos pode levar ao insucesso endodôntico [1, 4, 10, 12, 14, 18, 19].

Algumas dessas alterações morfológicas, mesmo quando muito parecidas clinicamente, possuem suas particularidades, como ocorre com a geminação e a fusão dental [5, 6, 7].

A geminação é uma anomalia com tendência hereditária que acontece em função da tentativa de dois dentes se desenvolverem a partir de um único germe dental sem, contudo, se separarem totalmente [8, 13, 20]. Como consequência disso, tem-se um dente com tamanho maior que o normal, sem alteração no número de dentes na dentição afetada [6]. A maioria dos casos dá-se na dentição decídua, sendo os incisivos os mais atingidos [11]. Os dentes geminados em geral apresentam divisão incompleta, onde se observam uma coroa grande, dupla ou bifida, com um sulco presente do bordo incisal até a região cervical, uma única raiz e um único canal, ou seja, contêm canais radiculares em número normal, entretanto alargados pela tentativa de divisão [7, 8].

Já em relação ao dente fusionado, mesmo que se mostre como uma única estrutura dental grande, podem-se encontrar duas câmaras pulpares e canais radiculares independentes [3, 6]. Em virtude da ocorrência da união de dois germes, após um exame clínico da arcada o paciente aparenta ter perdido um dente, ou seja, possui número menor de elementos que o normal para a dentição atingida, também geralmente a decídua, sendo os dentes anteriores os preferidos [3, 12]. Porém, nos casos em que a união acontece com um germe de um dente supranumerário,

a quantidade de dentes não é afetada [2, 15, 16, 17] e a diferenciação da geminação pode ser difícil.

Yücel e Güler [20] relataram que o tratamento de dentes geminados merece atenção especial por parte do endodontista, pois são necessários exames clínico e radiográfico cuidadosos no sentido de verificar nuances na anatomia interna que poderiam diversas vezes dificultar a resolução desses casos.

Ballal *et al.* [2] descreveram o tratamento de um caso raro de molar inferior fusionado, em que até tomografia computadorizada foi empregada como auxiliar no diagnóstico e na avaliação da anatomia diferenciada. Os autores contaram que, além da tomografia, a magnificação visual associada ao aumento da luminosidade proporcionada pelo microscópio operatório ajuda no tratamento de tais situações, as quais com frequência são complexas [1].

O objetivo deste trabalho é descrever o tratamento endodôntico de um elemento dental que recebeu como diagnóstico provável geminação, pelo fato de apresentar duas câmaras pulpares e um único e amplo canal radicular.

Relato de caso

Paciente do gênero masculino, 12 anos, compareceu ao consultório após indicação de um clínico geral para avaliação do elemento dental 11 (incisivo central superior direito). Sua principal queixa foi quanto à estética comprometida, em virtude de o dente possuir dimensões maiores em relação à coroa do incisivo central esquerdo.

Dado considerado importante na anamnese foi que o responsável pelo paciente relatou que a irmã apresentou o mesmo elemento 11 com tamanho maior que o normal.

Depois do exame clínico (figura 1), o dente revelou anatomia coronária alterada, com dimensões maiores

que o normal para o elemento, e também um leve sulco, que se iniciava na junção cimento-esmalte da face vestibular, atravessava a porção incisal e terminava na junção cimento-esmalte lingual.



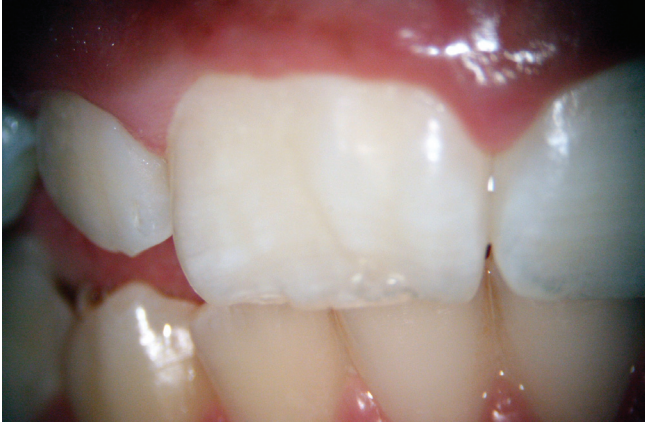

Figura 1 – Aspecto clínico revela coroa com dimensões maiores

Após teste positivo de sensibilidade ao frio – Endo Ice (Hygenic, Akron, EUA) – e de percussão horizontal e vertical, foram confirmadas as condições de integridade do elemento.

No exame radiográfico (figura 2) observou-se a princípio presença de um único canal radicular muito amplo no sentido mesiodistal com duas câmaras pulpares diferenciadas, o que externa e clinicamente correspondia a coroa bífida.



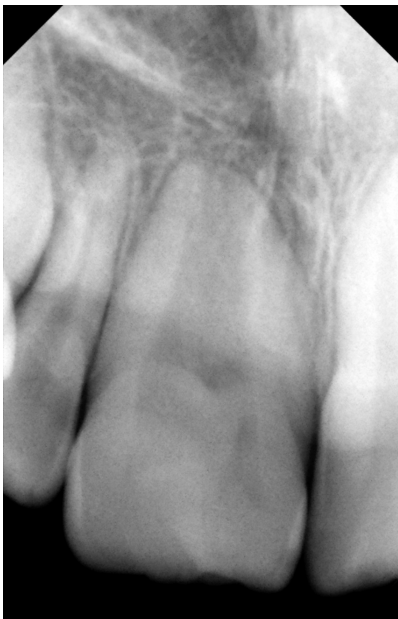

Figura 2 – Imagem radiográfica do incisivo central superior direito

Portanto, comprovou-se tratar de um caso de geminação dental, já que, além dos dados já citados, o paciente apresentava dentição completa.

A motivação do tratamento endodôntico foi o planejamento multidisciplinar, que incluía desgaste de estrutura dental, bem como movimentação ortodôntica. Sendo assim, o responsável pelo paciente assinou um termo de consentimento.

Na próxima sessão, o indivíduo em tratamento foi anestesiado com articaína 4% 1:200.000 (DFL, Rio de Janeiro, RJ, Brasil), e fez-se o acesso cirúrgico com cautela pelo fato de o dente em questão conter divisão de câmara pulpar. Nesse momento, com auxílio de um microscópio operatório (Alliance, São Carlos, SP, Brasil), foram utilizadas uma broca n.º 1.013 (KG-Sorensen, Barueri, SP, Brasil), para o acesso propriamente dito à câmara pulpar, e uma ponta diamantada n.º 3.082 (KG-Sorensen, Barueri, SP, Brasil), para a realização da forma de contorno da abertura coronária. Após a localização das duas entradas do mesmo canal radicular, o acesso coronário uniu as duas câmaras pulpares com o emprego do inserto ultrassônico TRA-24 (Trinks, São Paulo, SP, Brasil) (figura 3).

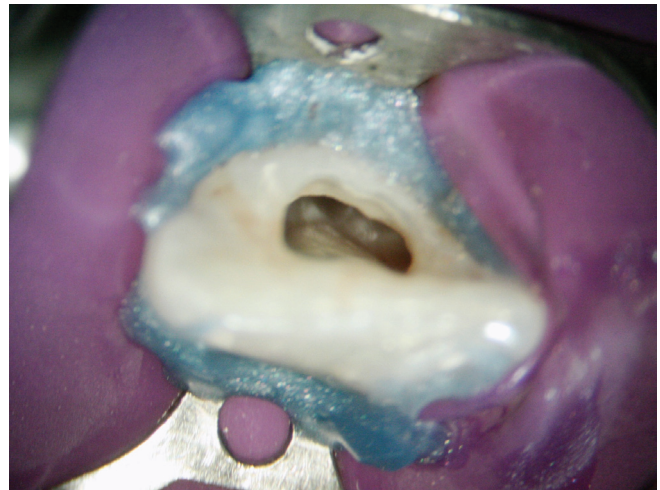

Figura 3 – Observação da abertura coronária por meio de microscopia operatória (8X)

A microscopia operatória foi usada em todo o processo operatório, e verificou-se um istmo interligando as porções mesial e distal do amplo canal radicular.

Adotou-se neste caso como instrumentação a técnica coroa-ápice, com uma hibridização de instrumentos rotatórios NiTi ProTaper Universal (Dentsply Maillefer, Ballaigues, Suíça) até F5 e

limas do tipo K de 2.^a série (Dentsply Maillefer, Ballaigues, Suíça), associada a irrigação abundante de hipoclorito de sódio 2,5% (Fórmula & Ação, São Paulo, SP, Brasil).

A odontometria aconteceu com um localizador foraminal Root ZX II (J Morita, Tóquio, Japão), e posteriormente foi feita uma radiografia, a qual revelou que o dente apresentava apenas um único forame, com princípio de separação dos canais durante sua trajetória até o ápice (figura 4).

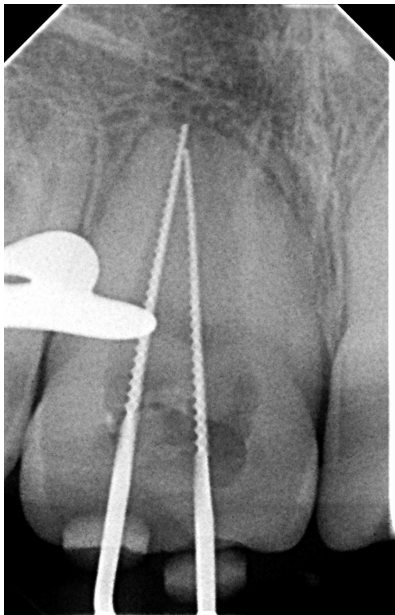

Figura 4 - Radiografia de odontometria confirmando a extensão proximal do canal radicular que termina em um único forame

Depois da instrumentação concluída, utilizou-se irrigação ultrassônica passiva durante três minutos com EDTA 17% (Fórmula & Ação, São Paulo, SP, Brasil), para remoção de *smear layer*, seguida de lavagem final com 10 ml de hipoclorito de sódio 2,5%. O canal foi seco por meio de Capillary Tip (Ultradent, South Jordan, Utah, EUA) e pontas de papéis absorventes Cell Pack (Dentsply, Rio de Janeiro, RJ, Brasil).

Realizou-se a obturação pela técnica híbrida de Tagger; empregou-se um termocompactor de McSpadden n.º 50 (Dentsply Maillefer, Ballaigues, Suíça) associado ao cimento AH Plus (Dentsply, Konstanz, Alemanha). Mais tarde, o dente foi devidamente selado com uma pequena camada de Cimpat (Septodont, Saint Maur des Fosses, França) na entrada do canal radicular e com resina

composta Z350 cor B 0.5 (3M, Brasil) ao longo de toda a porção interna coronária, no sentido de evitar possível microinfiltração ou mesmo fratura do dente (figuras 5 e 6).



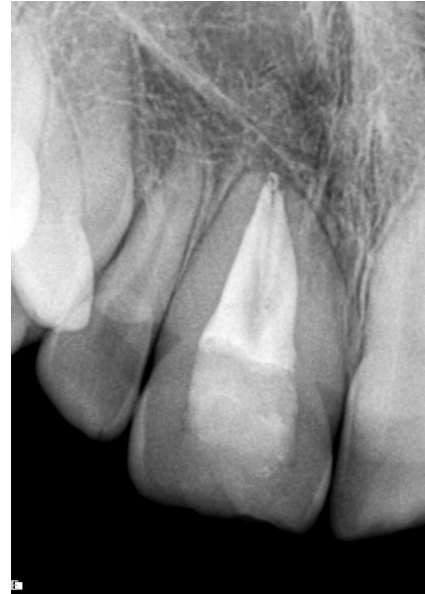

Figura 5 - Radiografia final do tratamento

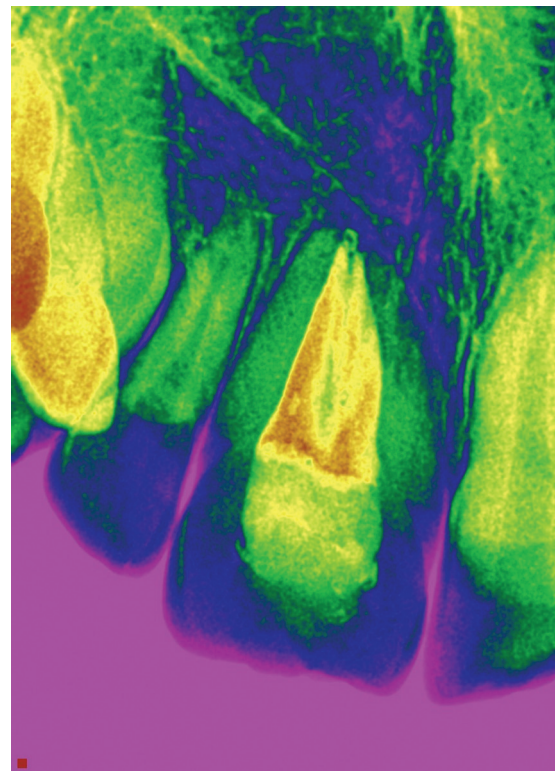

Figura 6 - Imagem após recurso de cores do sistema de radiografia digital (Schick Technologies, Nova York, EUA)

Discussão

Mesmo o dente com dimensões maiores que as comumente encontradas para esse tipo de elemento, foi descartada a possibilidade de macrodontia, pela existência de sulcos de clivagem e lobulações na coroa dental, o que caracterizava tratar-se de um dente fusionado ou geminado [7, 13, 14, 20].

Porém muitos clínicos ainda confundem geminação com fusão, as quais podem ser distinguidas de maneira simplificada [4, 15]. A primeira apresenta apenas um canal radicular e duas câmaras pulpares [8, 11, 13]. Já na fusão observam-se dois canais e duas raízes diferenciadas [14, 19]. Sendo assim, confirmou-se o diagnóstico de geminação para o caso descrito.

A geminação é assintomática e não requer tratamento, fato que resulta em poucos relatos na literatura a respeito do tratamento endodôntico de dentes geminados [10, 20].

Deve-se ressaltar que os procedimentos de acesso coronário até o momento da obturação de dentes com tais alterações na morfologia têm de ser criteriosos, com a finalidade de evitar iatrogenias que podem conduzir ao insucesso do tratamento endodôntico em casos semelhantes. Dessa forma, a microscopia operatória teve papel importante para o resultado final do caso [9].

O diagnóstico pulpar de vitalidade, a identificação das dificuldades anatômicas durante o tratamento endodôntico do citado elemento dental e a colaboração do paciente propiciaram a realização do tratamento endodôntico em uma única sessão [5, 20].

Conclusão

A geminação, mesmo com maior incidência em dentes decíduos, pode acometer a dentição permanente, sobretudo os incisivos. Nessas situações, é possível que a estética seja prejudicada e muitas vezes, por tratar-se de alteração morfológica dental, indica-se tratamento endodôntico.

Logo, mediante possíveis dificuldades anatômicas de tais casos, faz-se necessário um planejamento não apenas endodôntico como também multidisciplinar do tratamento, com o objetivo de aumentar o sucesso e prognóstico dele.

Referências

1. Almeida GM, Cunha RS, Marques EF, Verde GMF, Fontana CE, Bueno CES. Tratamento endodôntico de incisivo central superior com dois canais radiculares – relato de caso clínico. *Rev Assoc Paul Cir Dent*. 2010 Jan-Feb;64(1):65-8.
2. Ballal S, Sachdeva GS, Kandswamy D. Endodontic management of a fused mandibular second molar and paramolar with the aid of spiral computed tomography: a case report. *J Endod*. 2007 Oct;33(10):1247-51.
3. Blaney TD, Hartwell GR, Bellizzi R. Endodontic management of a fused tooth: a case report. *J Endod*. 1982 May;8(5):227-30.
4. Brook AH, Winter GB. Double teeth: a retrospective study of geminated and fused teeth in children. *Braz Dent J*. 1970;129:123-30.
5. Bueno CES, Fontana CE, Cunha RS, Silveira CFM, Davini F, Freitas CP. Retratamento de incisivo lateral superior com dois canais radiculares. *Rev Ciênc Méd*. 2009 May-Jun;18(3):163-7.
6. Calikshan MK. Traumatic gemination-triple tooth: survey of the literature and report of a case. *Endod Dent Traumatol*. 1992 Jun;8(3):130-3.
7. Carvalho MGP, Perez GP, Alves SS, Christo BC. Fusão, geminação ou macrodontia? Relato de um caso clínico. *Rev Endod Pesq Ensino*. 2006 Jan-Jun;2(3):1-8.
8. Duncan WK, Helpin ML. Bilateral fusion and gemination: a literature analysis and case report. *Oral Surg*. 1987 Jul;64(1):82-7.
9. Feix LM, Boijink D, Ferreira R, Wagner RH, Barletta FB. Microscópio operatório na Endodontia: magnificação visual e luminosidade. *RSBO*. 2010 Jul-Sep;7(3):340-8.
10. Tomazinho FSF, Baratto-Filho F, Leonardi DP, Haragushiku GA, Campos EA. Occurrence of talon cusp on a geminated maxillary central incisor: a case report. *J Oral Sci*. 2009 Feb;51(2):297-300.

11. Grover PS, Lorton L. Gemination and twinning in the permanent dentition. *Oral Surg Oral Med Oral Pathol.* 1985 Mar;59(3):313-8.
12. Kim E, Jou YT. A supernumerary tooth fused to the facial surface of a maxillary permanent central incisor: case report. *J Endod.* 2000 Jan;26(1):45-8.
13. Milazzo A, Alexander SA. Fusion, gemination, oligodontia, and taurodontism. *J Pedod.* 1982;6(2):194-6.
14. Pereira AJA, Fidel RAS, Fidel SR. Maxillary lateral incisor with two root canals: fusion, gemination or dens invaginatus? *Braz Dent J.* 2000;11(2):141-6.
15. Peyrano A, Zemer O. Endodontic management of mandibular lateral incisor fused with supernumerary tooth. *Endod Dent Traumatol.* 1995 Aug;11(4):196-8.
16. Rajab LD, Hamdan MA. Supernumerary teeth: review of the literature and a survey of 152 cases. *Int J Pediatr Dent.* 2002 Jul;12(4):244-54.
17. Reis LFG, Giovanini A, Namba EL, Silva ELFM, Garcia M. Dentes supranumerários retidos interferindo no tratamento ortodôntico. *RSBO.* 2006 Nov;3(2):20-5.
18. Shay JC. Dens evaginatus-case report of a successful treatment. *J Endod.* 1984 Jul;10(7):324-6.
19. Sponchiado Jr. EC, Ismail HA, Braga MR, Carvalho FK, Simoes CA. Maxillary central incisor with two root canals: a case report. *J Endod.* 2006 Oct;32(10):1002-4.
20. Yücel AC, Güler E. Nonsurgical endodontic retreatment of geminated teeth: a case report. *J Endod.* 2006 Dec;32(12):1214-6.